

คำถาม คำตอบ ประจำฉบับปีที่ 61 ฉบับที่ 3

จากรูป

- ชายอายุ 61 ปี มีอาการเจ็บฝ่าเท้าขวา 4 เดือน ตรวจร่างกายที่เท้าขวาพบลักษณะดังรูป จึงให้การวินิจฉัยและการตรวจเพิ่มเติม



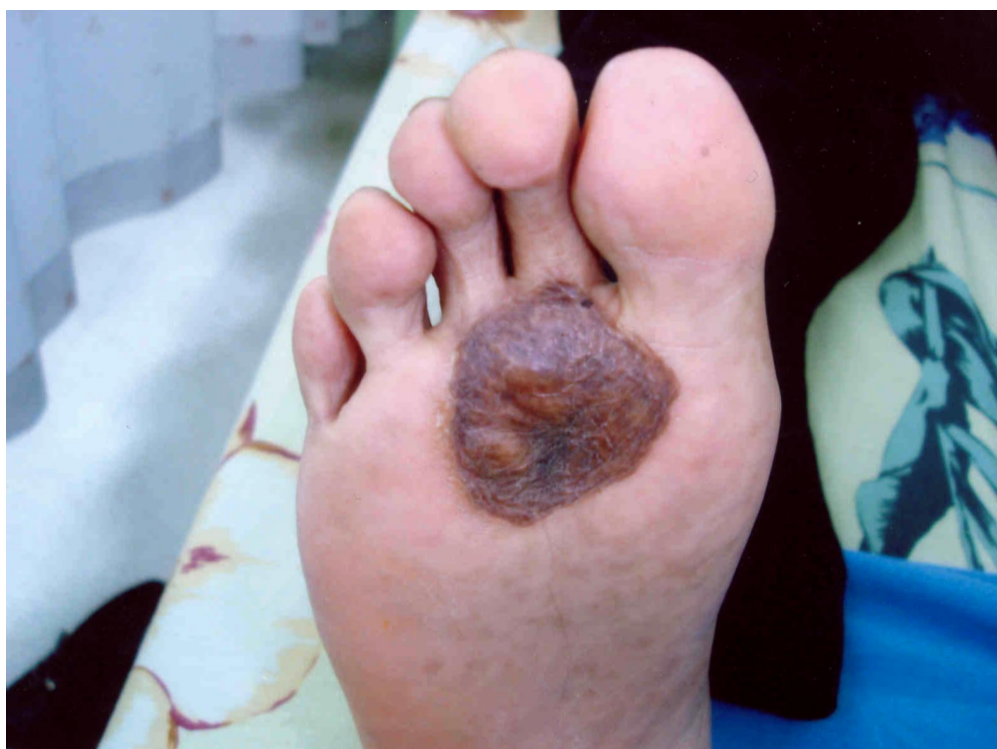

คำตอบ

Malignant melanoma

การตรวจเพิ่มเติม

- Local excision with adequate free margin
- Excision of palpable inguinal lymph node
- Sentinel lymph node biopsy
- Chest X-ray, urinalysis, liver function tests, lactate dehydrogenase
- CT scan, MRI or bone scan if clinical indicated

คำถามประจำฉบับปีที่ 61 ฉบับที่ 4

จากรูป

- เด็กชายอายุ 1 ปี มาด้วยตาบวมมา 1 สัปดาห์



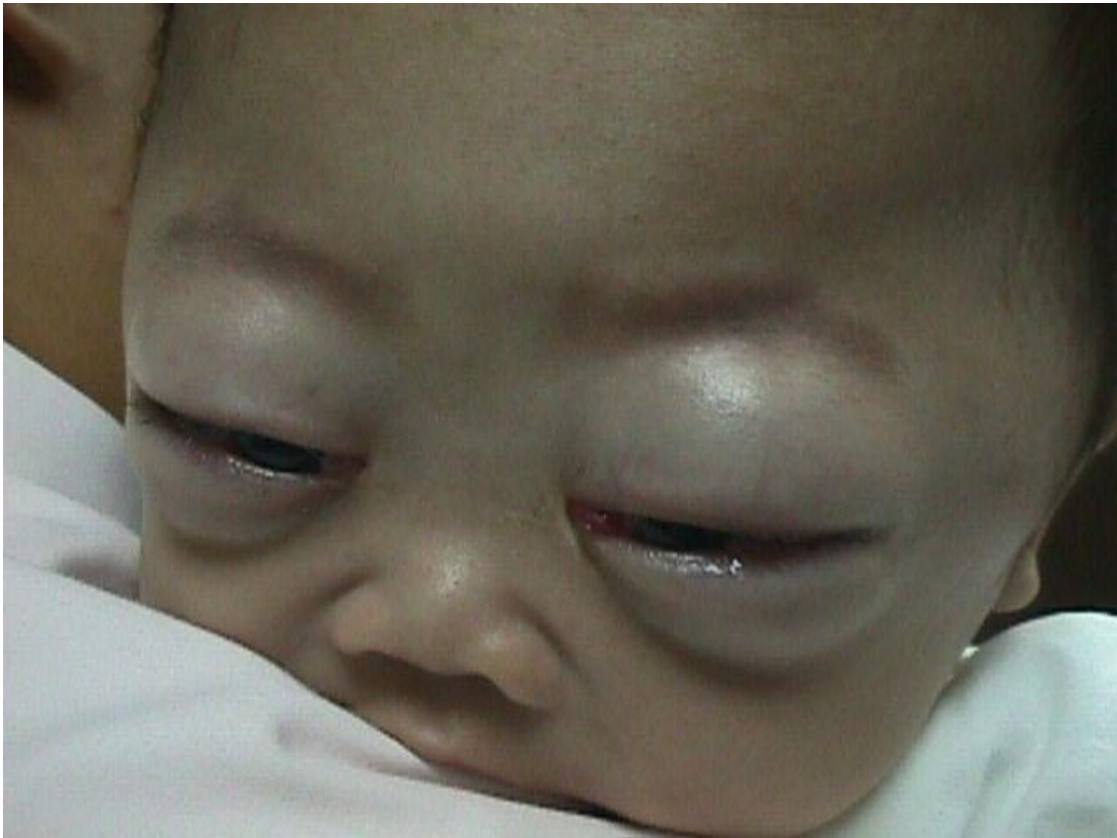

คำถาม

1. จงให้การวินิจฉัยเบื้องต้นและวินิจฉัยแยกโรค
2. ส่งตรวจอะไรเพื่อให้ได้การวินิจฉัย