

คำตอบ คำถามประจำฉบับปีที่ 61 ฉบับที่ 4

จากรูป

- เด็กชายอายุ 1 ปี มาด้วยตาบวมมา 1 สัปดาห์



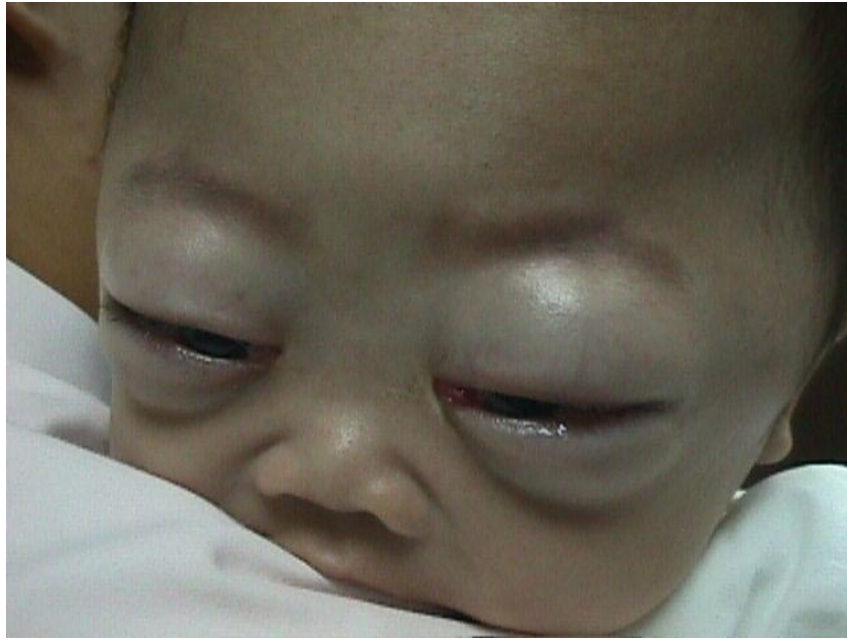

คำตอบ

1. จากภาพให้การวินิจฉัย "Proptosis" การวินิจฉัยแยกโรค
 - Non-Hodgkin lymphoma
 - Neuroblastoma
2. ส่งตรวจอะไรเพื่อให้ได้การวินิจฉัย
 - CT brain
 - Bone marrow aspiration

คำถามประจำฉบับปีที่ 62 ฉบับที่ 1

จากรูป

• ชายอายุ 35 ปี มีอาการไข้ 2 สัปดาห์ อ่อนเพลีย ไปตรวจคลินิก ได้รับการวินิจฉัยว่าเป็นเหงือกอักเสบ ได้ยาปฏิชีวนะรับประทาน อาการไม่ดีขึ้น จึงมาโรงพยาบาล ได้ตรวจเลือดและ peripheral blood smear ได้ผลดังรูป จงให้การวินิจฉัยและการตรวจเพิ่มเติม

